

Femurkopfluxationsfraktur

Luxatio ossis femoris dorsalis cranialis und
Fraktur des Caput ossis femoris rechts p. op.



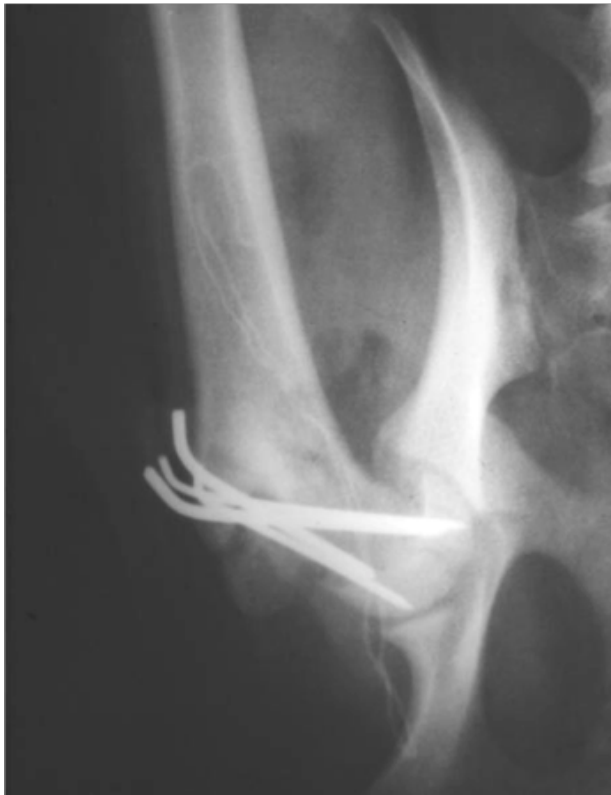

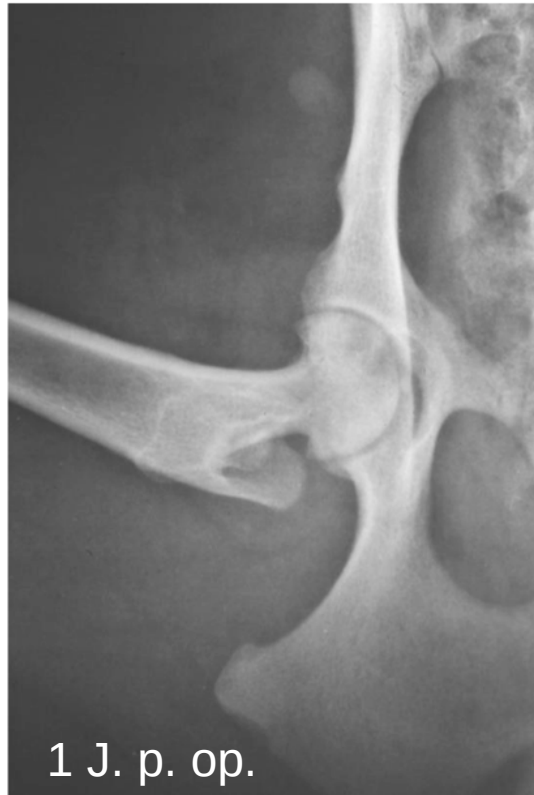

Whippet, w., 5 Mo.

Femurkopfluxationsfraktur

Luxation und Fraktur des Caput ossis femoris rechts



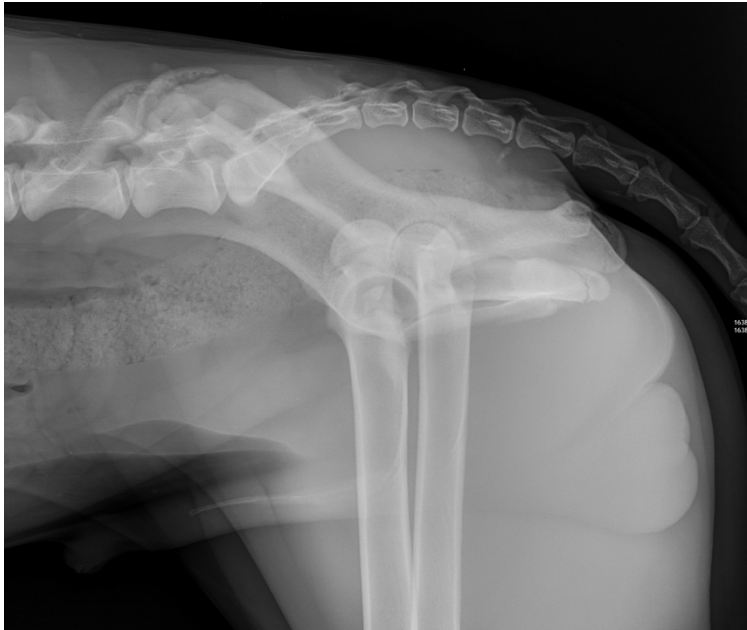

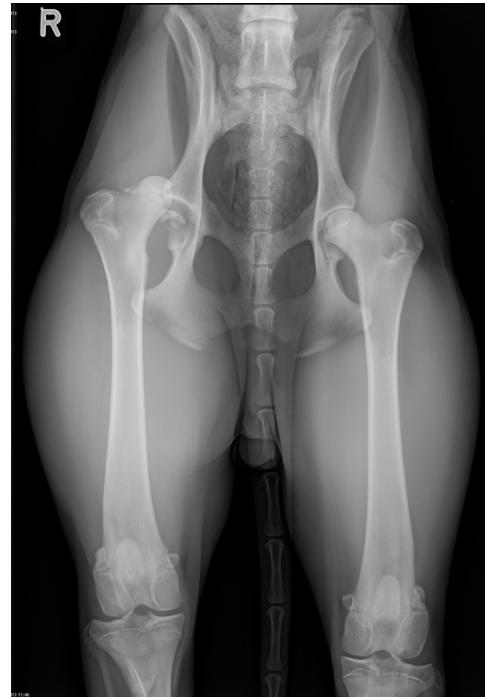

Greyhound, m., 2 J.

Femurkopfluxationsfraktur

Luxation und Fraktur des Caput ossis femoris rechts p. op.



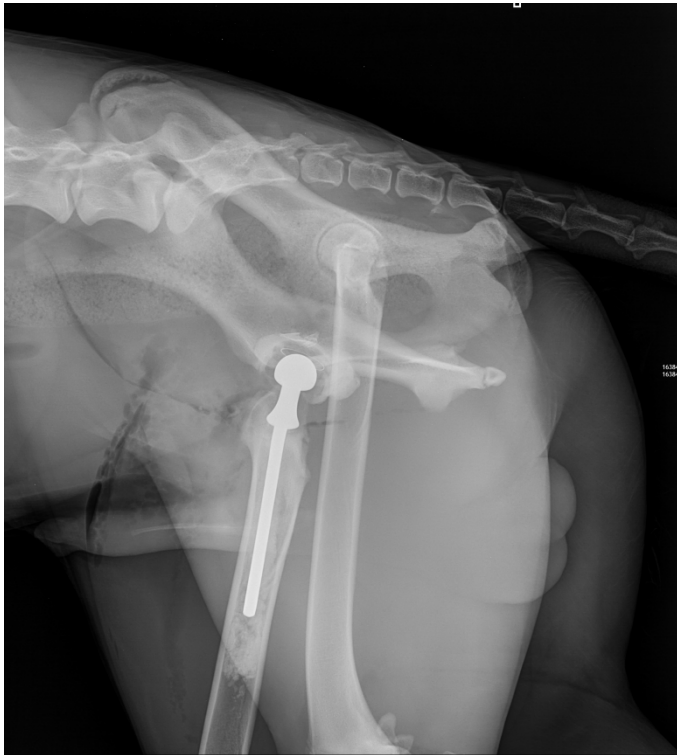

Greyhound, m., 2 J.



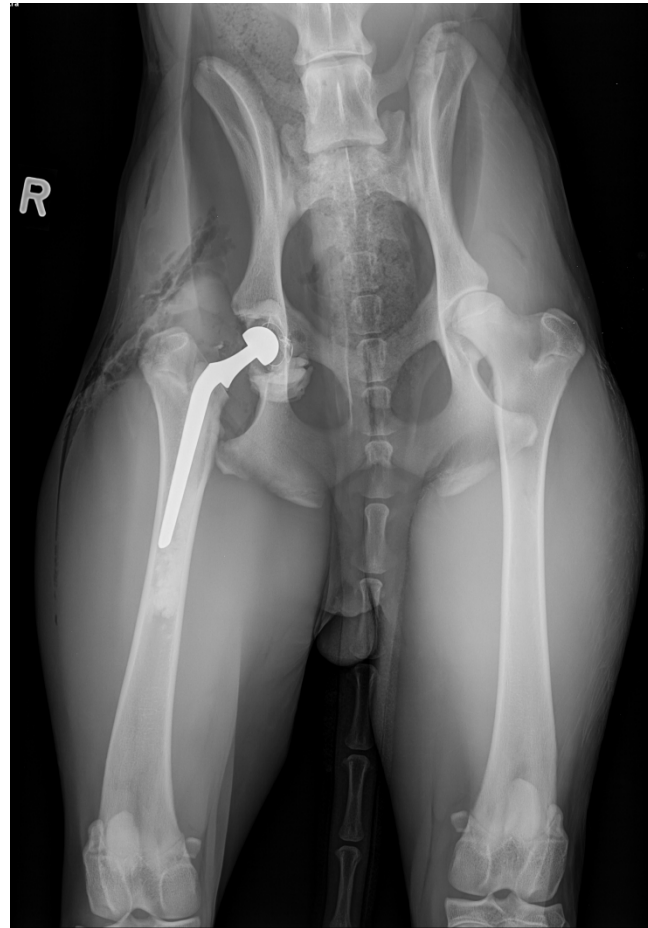

Totalendoprothese

Indikation

- Dauerhaft schmerzhaftes HD
- Dauerhaft schmerzhaftes Coxarthrose
- Akute oder veraltete nicht dauerhaft reponierbare Luxatio ossis femoris
- Dauerhaft schmerzhaftes aseptische Femurkopfnekrose



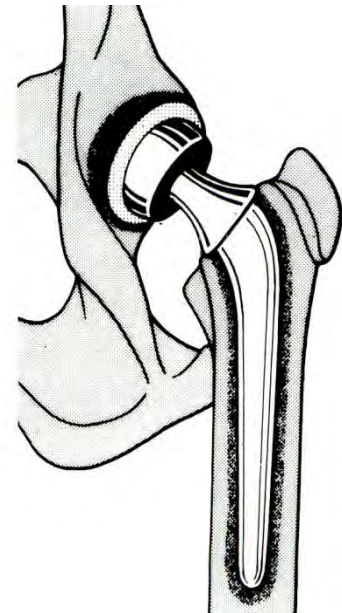

Totalendoprothese

Kontraindikation

- Nicht schmerzhaftes HD
- Nicht schmerzhaftes Coxarthrose
- Nicht ausgereiftes Skelett
- Mangelnde Knochensubstanz

Totalendoprothese

Kontraindikation

- Andere (Mit-)Lahmheitsursache der Beckengliedmaße, Kreuzband, Meniskusruptur, OCD
- Neurologisch bedingte Funktionsstörung, degenerative Rückenmarkserkrankungen, Cauda equina Kompression
- Akute oder chronische Systemerkrankungen
- Maligne oder inoperable Tumoren

Totalendoprothese

Vorteile

- Rasche, kalkulierbare Schmerzlinderung
- Bei bestmöglicher Gliedmaßenfunktion
- Bei ausgewachsenen Hunden



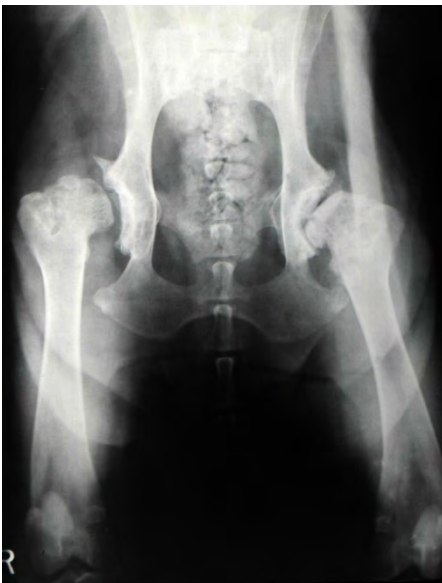

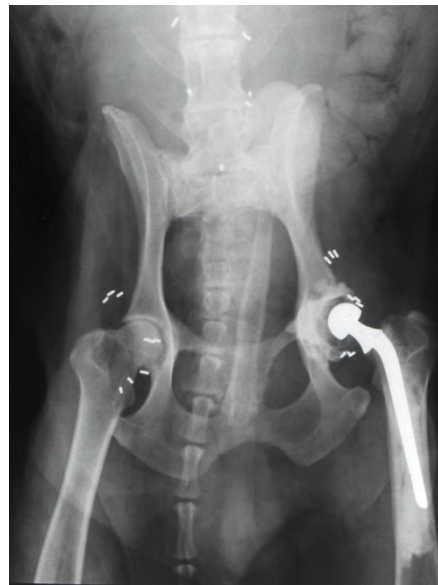

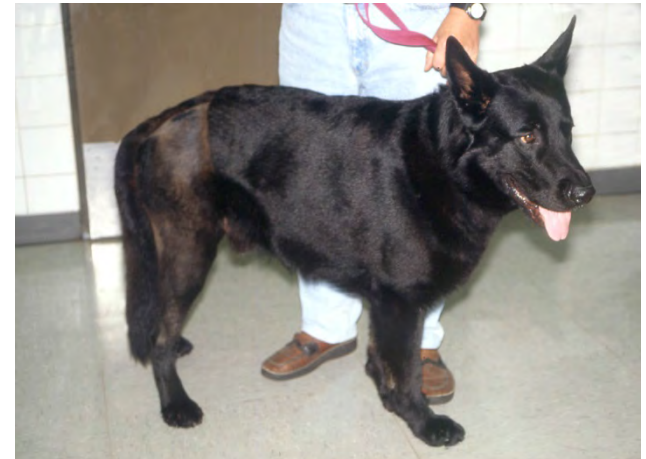

Endoprothetik

Endoprothese beidseits



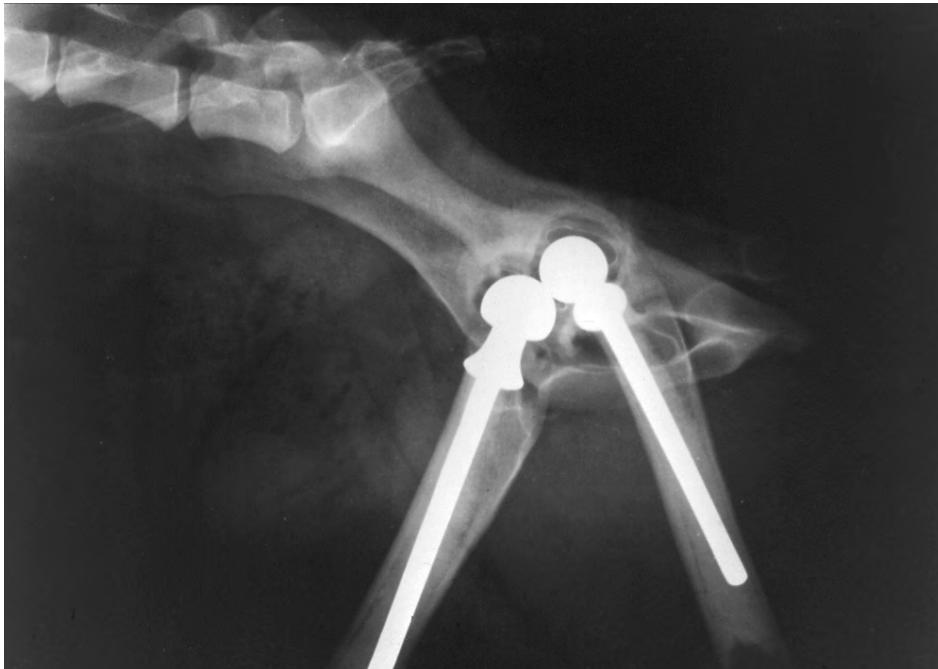

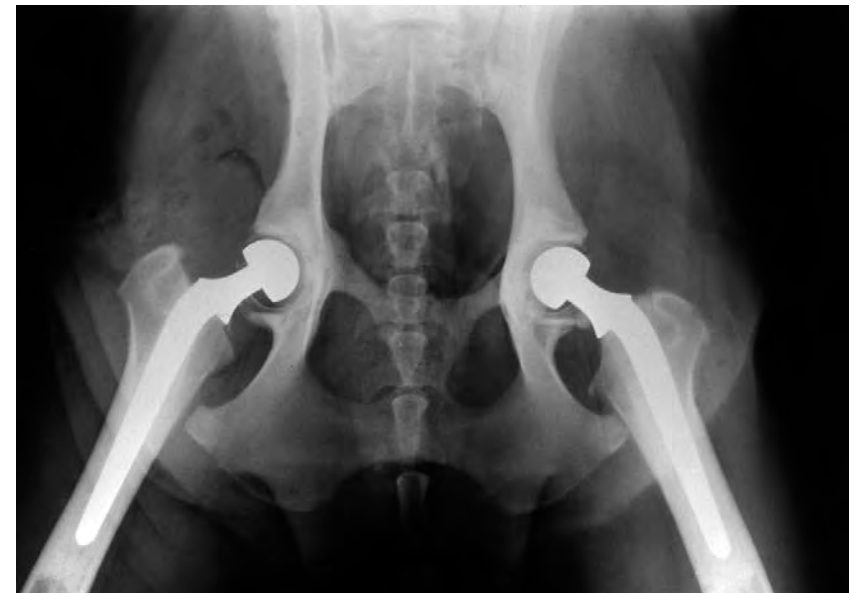

SH Mix, w., 3 J.

Osteosarkom



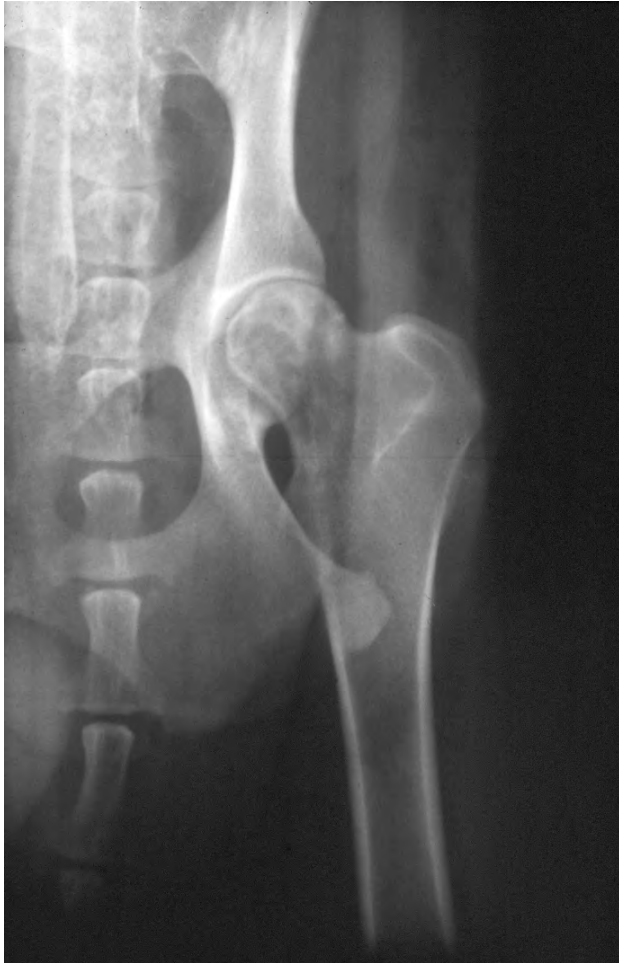

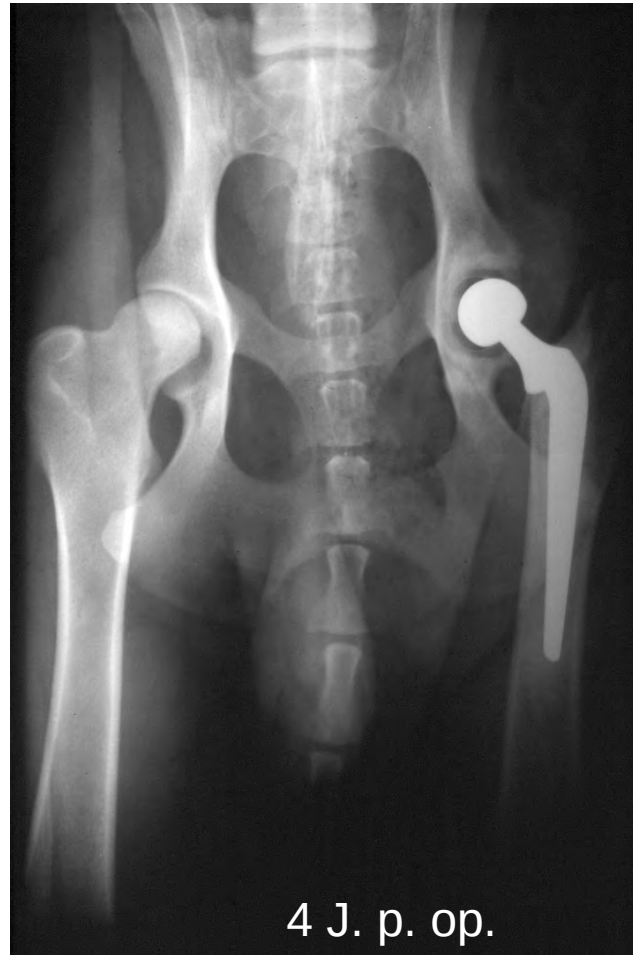

4 J. p. op.

Hovawart, mk, 9 J.

Herzlichen Dank!



